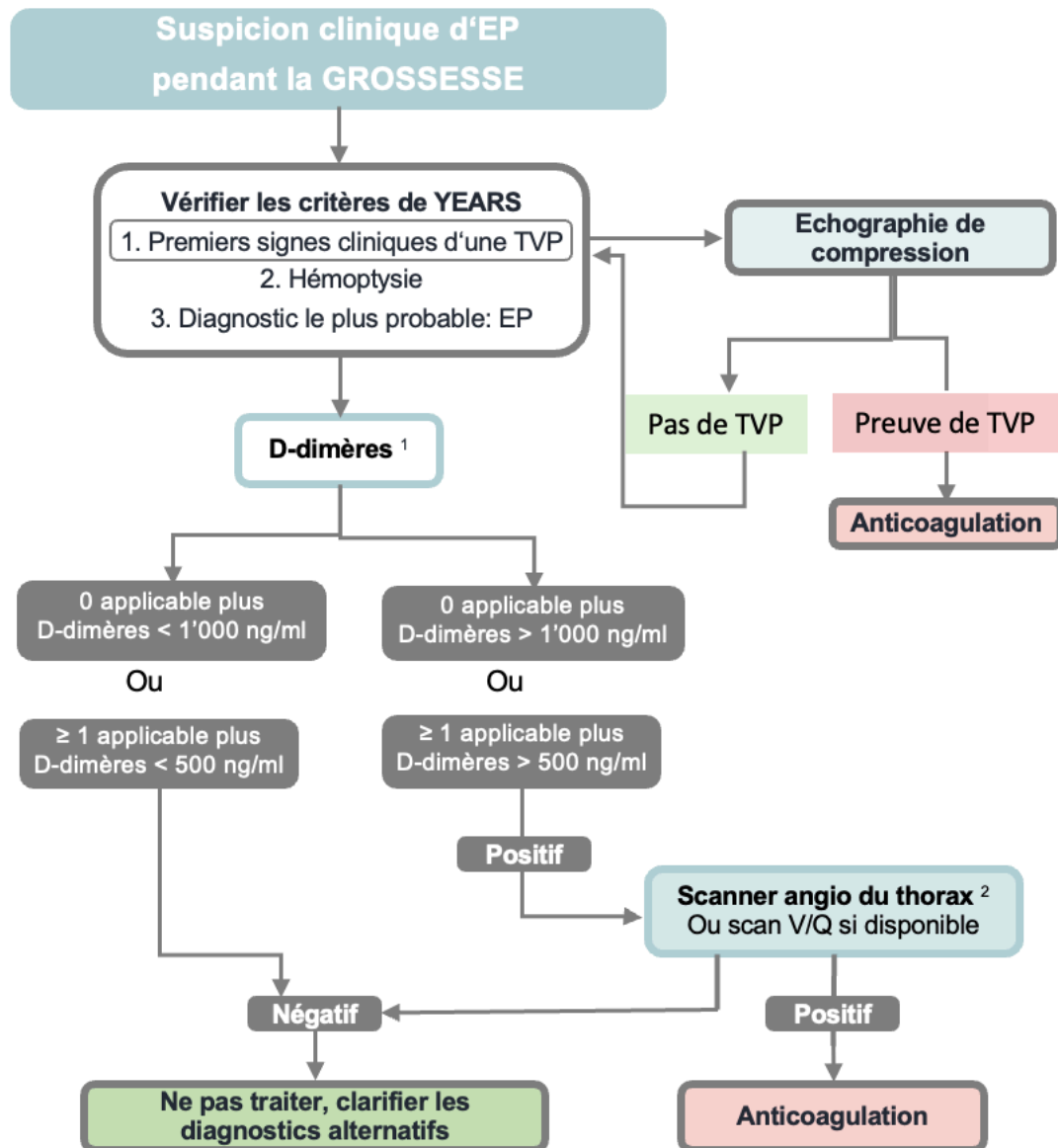




¹ Si les D-dimères sont positifs, déterminer la troponine en une 2^e étape pour une stratification ultérieure du risque après confirmation d'une EP, voir figure 8

² Exposition aux radiations CT angio vs scan V/Q : pour le fœtus 0,1–0,7 mSv vs 0,1–0,5 mSv. Le scan V/Q a une exposition aux radiations plus faible pour le tissu mammaire de la femme enceinte.